

## Contatti

### Segreteria Scientifica

Daniele Andreini

daniele.andreini@cardiologicomonzino.it

Gianluca Pontone

gianluca.pontone@cardiologicomonzino.it

Centro Cardiologico Monzino IRCCS

### Segreteria Organizzativa

Devital Service SpA

P.zza Wagner, 5 - 20145 Milano

Tel. 02 4331 9223 - Fax 02 4851 3353

eventi@cardiologicomonzino.it

## Con il patrocinio di:



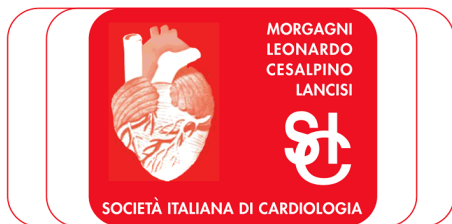

## Come raggiungerci

### CON MEZZI PUBBLICI (ATM)

#### **dal Centro:**

(1) prendere la metropolitana gialla (linea 3) direzione San Donato fino al capolinea, poi l'autobus 45, fermata Via Vittorini che si trova a 50 metri dal Centro Cardiologico Monzino IRCCS.

(2) prendere il tram 27 fino alla fermata di Viale Ungheria, quindi prendere l'autobus 66 o 45 per Linate, fermata Via Vittorini.

#### **dalle stazioni Centrale e Rogoredo:**

prendere la metropolitana gialla (linea 3) e seguire le indicazioni di cui al precedente punto (1).

### IN AUTOMOBILE

Il Centro Cardiologico Monzino IRCCS è situato a 100 metri dall'uscita di Via Mecenate della Tangenziale Est.

#### **da Milano:**

imboccare Via Mecenate, al semaforo prima della Tangenziale Est girare a sinistra e seguire le indicazioni Centro Cardiologico Monzino IRCCS.

#### **dall'autostrada A1 (Bologna):**

imboccare la Tangenziale Est (direzione Venezia) fino all'uscita Via Mecenate e seguire le indicazioni Centro Cardiologico Monzino IRCCS.

#### **dall'autostrada A4 (Venezia):**

imboccare la Tangenziale Est (direzione Bologna) fino all'uscita Via Mecenate e seguire le indicazioni Centro Cardiologico Monzino IRCCS.

#### **dall'autostrada A4 (Torino), A8 (Varese), A7 (Genova), A9 (Como):**

imboccare la Tangenziale Ovest (direzione Bologna) e quindi la Tangenziale Est (direzione Venezia) fino all'uscita Via Mecenate e seguire le indicazioni Centro Cardiologico Monzino IRCCS.

### PIANTINA

Nel sito internet del Centro Cardiologico Monzino IRCCS ([www.cardiologicomonzino.it](http://www.cardiologicomonzino.it)) alla voce "COME RAGGIUNGERCI", è disponibile una piantina stradale.



Centro Cardiologico  
Monzino

Dipartimento DISCCO - Sezione Cardiovascolare  
Università degli Studi di Milano

ECM

8 giugno 2017

## CARDIOMIOPATIE: L'IMAGING INTEGRATO È ORMAI UNA REALTÀ

Sede corso:

Aula Magna Cesare Bartorelli

Centro Cardiologico Monzino IRCCS, Milano

Direttore:

Mauro Pepi

Centro Cardiologico Monzino IRCCS, Milano



Centro Cardiologico  
Monzino

# Programma

8.30

Registrazione

9.00

Introduzione

E. Tremoli, C. Fiorentini, M. Pepi

9.15

Inizio

---

9.15-11.00

## I SESSIONE: CARDIOMIOPATIA DILATATIVA

PG. Agostoni, A. Bartorelli

9.15-9.35

L'eco non solo primo step, ma indispensabile nella stadiazione emodinamica

M. Pepi, *Milano*

9.35-9.55

Cardio-RM: sempre necessaria prima dell'impianto di ICD?

G. Pontone, *Milano*

9.55-10.15

Il ruolo della CardioTC

A. Guaricci, *Bari*

10.15-10.35

Ruolo dell'imaging nel planning dei LVAD e del trapianto

M. Cipriani, *Milano*

10.35-11.00

Discussione

COFFEE BREAK

---

11.15 -13.00

## II SESSIONE: CARDIOMIOPATIE DI DIFFICILE DIAGNOSI

M. Pepi, A. Mantero

11.15-11.35

Diagnosi differenziale delle forme restrittive

C. Rapezzi, *Bologna*

11.35-11.55

Cardio-RM ed amiloidosi

M. Fontana, *Londra*

11.55- 12.15

Ventricolo sinistro non compatto: cardiomiopatia a se stante, variante della cardiomiopatia dilatativa o variante (para) fisiologica della norma

D. Andreini, *Milano*

12.15-12.30

Cardiac Imaging: innocent bystander o strumento essenziale per l'indirizzo terapeutico?

P. Pedrotti, *Milano*

12.30-13.00

Discussione

13.00-14.00

LUNCH

---

14.00-15.30

## III SESSIONE: CARDIOMIOPATIA IPERTROFICA

P. Camici, I. Olivetto

14.00-14.20

Varianti anatomiche e funzionali: ecocardiografia

F. Celeste, *Milano*

14.20-14.40

Esiste un sicuro cut-off tra ipertrofia fisiologica e CMP? Workflow diagnostico nelle diagnosi incerte.

N. Carrabba, *Firenze*

14.40-15.00

Il ruolo della risonanza per la diagnosi e la stratificazione prognostica

P. Masci, *Losanna*

15.00-15.20

Quando la cardiocirurgia o l'ablazione

I. Olivetto, *Firenze*

15.20-15.30

Discussione

---

15.30-17.00

## IV SESSIONE: CARDIOMIOPATIA ARITMOGENA DEL VENTRICOLO DESTRO

F. Lombardi, C. Tondo

15.30-15.50

Il ventricolo destro è sempre coinvolto?

G. Tamborini, *Milano*

15.50-16.10

Ventricolo destro dilatato: cuore d'atleta vs. ARVC

L. Monti, *Milano*

16.10-16.30

Il ruolo della risonanza per la diagnosi e la stratificazione prognostica

G. Aquaro, *Pisa*

16.30-16.50

Imaging e planning procedurale:

SEF, Mappaggio, Biopsia, Ablazione

A. Dello Russo, *Milano*

16.50-17.00

Discussione

---

17.00-18.00

## V SESSIONE: CASI CLINICI

6 casi da 10 minuti:

- Mushtaq
- Guglielmo
- Conte
- Baggiano
- Gripari
- Ghulam Ali